牛 生殖器解剖（専門）試験

受講番号

氏名

1. 牛の卵巢について、①～⑩の部位の名称を下記の【 】の語句から選んで記入しなさい。（1点×10）
【閉鎖卵胞、原始卵胞、成熟卵胞、三次卵胞(胞状卵胞)、黄体、卵巢間膜、皮質、髓質、卵管腹腔口、卵管采 】



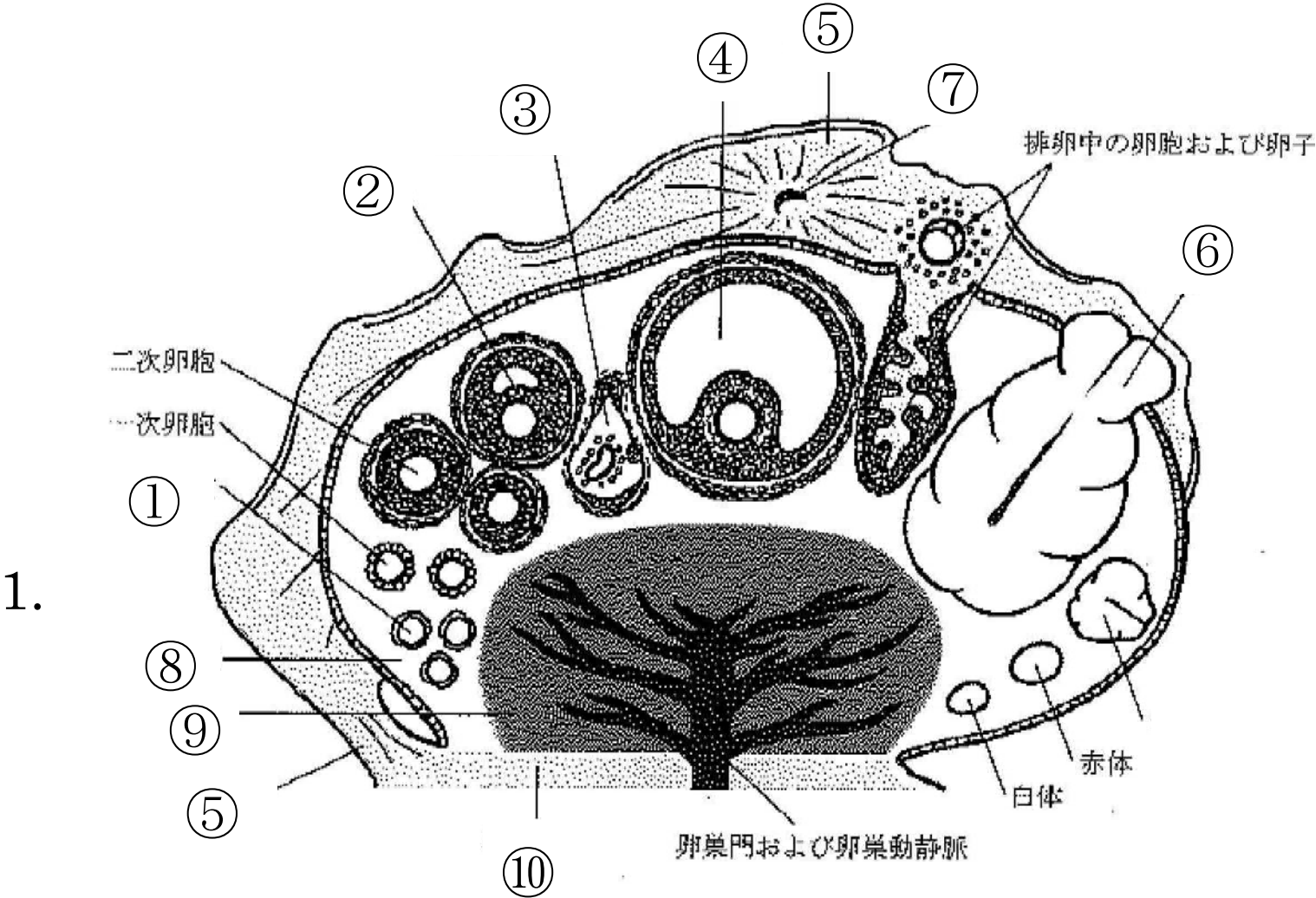

①		②		③		④		⑤	
⑥		⑦		⑧		⑨		⑩	

2 牛の雌性生殖器について、①～⑧の名称を下記の【 】の語句から選んで記入しなさい。（5点×8）
【子宮角、卵管、子宮頸、乳腺、卵巢、膣、膀胱、直腸】



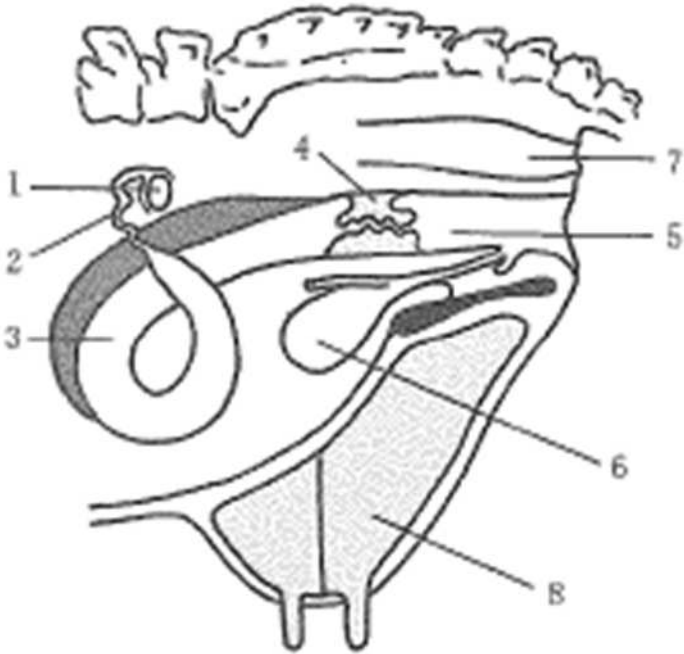

1	
2	
3	
4	
5	
6	
7	
8	

3 牛の雌性生殖器について正しい記述を4つ選びなさい。（5点×4）

- ① 中腎管(ウォルフ管)は卵管、子宮および膣に分化する。
- ② 成熟卵胞は卵巣門を除いて卵巣表面のどの部分からでも排卵することができる。
- ③ 多数の卵胞や黄体が表面に突出し、外見上は桑実状。
- ④ 卵管膨大部・峡部接合部で受精が行われる。
- ⑤ 子宮帆という中隔が子宮を2角に分けている重複子宮である。
- ⑥ 子宮頸の内壁に輪状ひだが著しく発達し、管腔は硬く閉鎖している。
- ⑦ 子宮頸膣部の周辺では膣がくぼんだ状態となり、膣円蓋という。

4 以下の図は雄牛の精巣と精巣上体の管系模式図です。次の①～⑥の部位を【 】の語句から選んで記入しなさい。(5点×6)

【精管、精巣上体頭、精巣上体尾、精巣輸出管、直精細管、曲精細管】

